

Nombre y Apellido: Paciente Demo
Historia Clínica: 00001
Fecha de Estudio: 26/02/2026

ESTUDIO ECOCARDIOGRÁFICO DOPPLER COLOR CON EVALUACIÓN DE DEFORMACIÓN MIOCÁRDICA

DATOS DEL PACIENTE

Nombre y Apellido: Paciente Demo

Historia Clínica: 00001

Fecha de Estudio: 26/02/2026

Peso: - Kg.

Talla: - Mts.

PAS: - mm Hg.

PAD: - mm Hg.

MOTILIDAD SEGMENTARIA

Motilidad segmentaria: Normoquinetico.



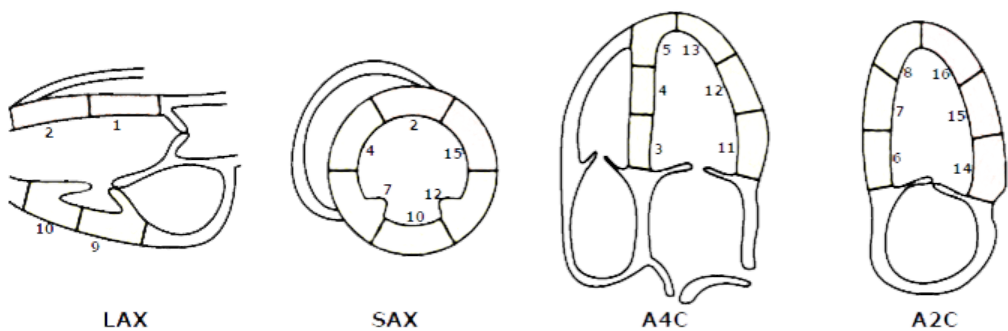

Segmento	Estado
1	Normoquinetico
2	Normoquinetico
3	Normoquinetico
4	Normoquinetico

5	Normoquinetico
6	Normoquinetico
7	Normoquinetico
8	Normoquinetico
9	Normoquinetico
10	Normoquinetico
11	Normoquinetico
12	Normoquinetico
13	Normoquinetico
14	Normoquinetico
15	Normoquinetico
16	Normoquinetico

CONCLUSIONES

- Situs: Inversus. asdds
- Vasos normo implantados: Sí. asdasd
- Concordancia atrioventricular: Sí
- Aurícula izquierda: Normal, Con severa dilatación

CONCLUSIÓN B

asdasdasdasd

COMENTARIO FINAL

turulu

Dr. Omar Prieto
Cardiólogo